
IMAGENES PEDIATRICAS INUSUALES

Rabdomiosarcoma botrioide de vagina

Vaginal botryoid rhabdomyosarcoma

**Drs.: Manuel Pantoja Ludueña*, Astrid Riveros Moron*, Igor Salvatierra Frontanilla*,
Patricia Parra Nigañez****

Paciente femenino de 11 meses de edad; procedente y residente en Llallagua - Potosí; sin antecedentes perinatales, familiares y mórbidos de importancia. Fue internado en la Unidad de Oncología del Hospital del Niño, por un cuadro clínico caracterizado por aumento de volumen en región genital desde el nacimiento; dos semanas previas a su internación presentó hemorragia periuretral y protrusión del introito vaginal; por estos motivos acudió al hospital de origen y la transfieren a nuestro hospital. Al examen físico de ingreso destacó: presencia de masa blanquecina, dura, de aspecto “en racimos”, de 4 por 3 cm de tamaño y que protruye a través del introito vaginal (figura #1). Los exámenes de laboratorio realizados fueron normales. Se realizó una biopsia cuyo resultado es compatible con un rabdomiosarcoma embrionario, tipo sarcoma botrioide vaginal. Se inició quimioterapia de acuerdo a protocolo VAC, con buena respuesta.



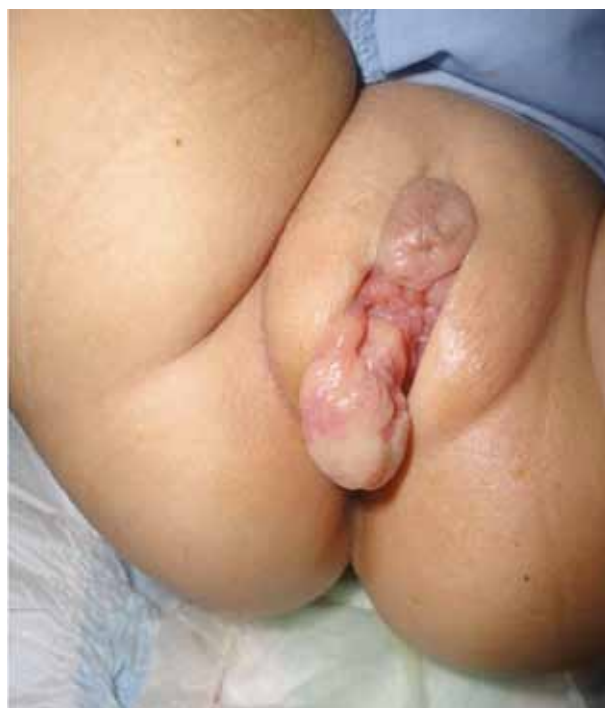

Figura # 1. Tumor vaginal: rabdomiosarcoma botrioide

* Pediatra. Hospital del Niño "Dr. Ovidio Aliaga Uría". La Paz

** Médico Residente II de Pediatría. Hospital del Niño "Dr. Ovidio Aliaga Uría". La Paz

Correspondencia: Dr. Manuel Pantoja, correo electrónico: mpantoja@accelerate.com