

IMAGENES PEDIATRICAS INUSUALES

Tuberculosis cutánea

Cutaneal tuberculosis

Drs.: Alberto Durán Quiróz*, Deisy Bocángel Jerez, Diego Soria Reynaga*****

Paciente masculino, eutrófico, de 12 años de edad, procedente y residente de la comunidad Carahuito - Potosí, quien estuvo internado en la Unidad de Pediatría General del Hospital del Niño Dr. Ovidio Aliaga Uría del 30 de agosto al 5 de noviembre del año 2007 por unas tumoraciones en región facial izquierda. Cuadro clínico de 9 años de evolución, caracterizado por aumento de volumen progresivo en regiones hemifacial y cervical izquierda, de aspecto verrugoso y color negro parduzco; como se observan en las figuras # 1 y 2. Los exámenes complementarios destacan: ecografía doppler compatible

con hemangioma cavernoso. Biopsia de la lesión compatible con lupus vulgar. PPD positivo de 15 mm. Baciloscopia: negativa. Reacción de polimerasa para tuberculosis de la lesión: positivo. Criterios de Kaplan para tuberculosis: 7 a 8. Con todos los antecedentes y exámenes de laboratorio se llegó al diagnóstico de tuberculosis cutánea variedad lupus vulgar. Se inicio de tratamiento antituberculoso triasociado con buena evolución. Fue dado de alta en buenas condiciones y con las lesiones en franca remisión, debiendo continuar tratamiento y controles por consultorio externo.

Figura # 1. Lesiones cutáneas en hemicara y cuello izquierdo.



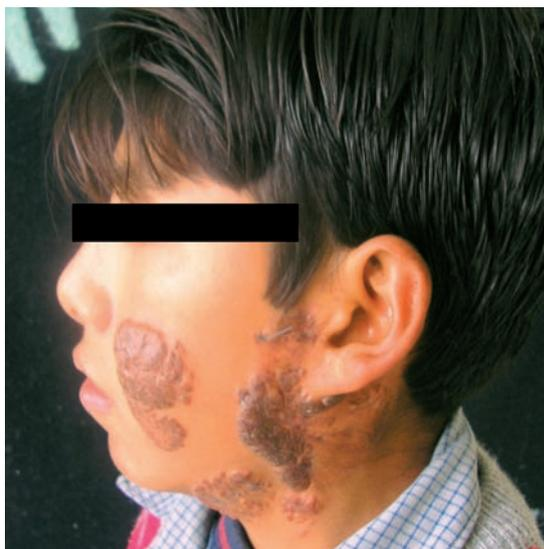

Figura # 2. Acercamiento que muestra las lesiones descritas.



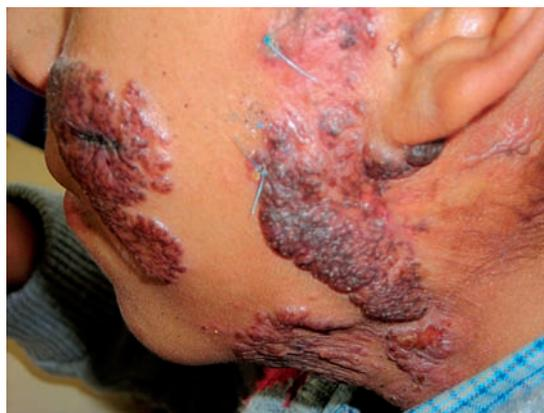

*Jefe de la Unidad de Pediatría General. Hospital del Niño"Dr. Ovidio Aliaga Uría"

**Pediatra Nefróloga. Hospital del Niño"Dr. Ovidio Aliaga Uría"

***Residente II Pediatría. Hospital del Niño"Dr. Ovidio Aliaga Uría"