

# IMAGENES PEDIATRICAS INUSUALES

## *Duplicación del pene*

### *Penis duplication*

**Drs. Ac. Eduardo Mazzi Gonzales de Prada\*, Manuel Pantoja Ludueña\*\*, Nelson Patiño Cossio\*\*\***

Recién nacido, producto eutócico del primer embarazo, con controles prenatales normales y sin antecedentes perinatales de importancia. Peso de nacimiento 2,150 g, Tamaño 48 cm y perímetro cefálico 34 cm. Al nacimiento se observó un gran defecto en pared abdominal.

Al examen físico se apreció el defecto de pared abdominal a nivel de mesogastrio e hipogastrio, por donde protruía la pared anterior de la vejiga cubierta por membrana peritoneal y observándose eliminación de orina por un trayecto fistuloso. El dato más llamativo fue la presencia de genitales ambiguos caracterizados por protuberancias que impresionaban como una duplicación peniana, con una longitud aproximada de 1 y 0.5 cm respectivamente (figuras # 1 y 2), aparentemente no funcionantes y ninguna mostró eliminación de orina. Las bolsas escrotales visibles y testículos no palpables, además de imperforación anal.

La ecografía abdominal demostró agenesia renal izquierda, sin visualizarse gónadas. El cariotipo fue 46 XY. La radiografía de tórax y columna, ecografía transfontanelar fueron normales.

La duplicación del pene es una malformación infrecuente y generalmente asociada a otras anomalías y síndromes, muchos de ellos incompatibles con la vida. El paciente se encuentra en la sala de Neona-

tología completando su valoración y con pronóstico ominoso.



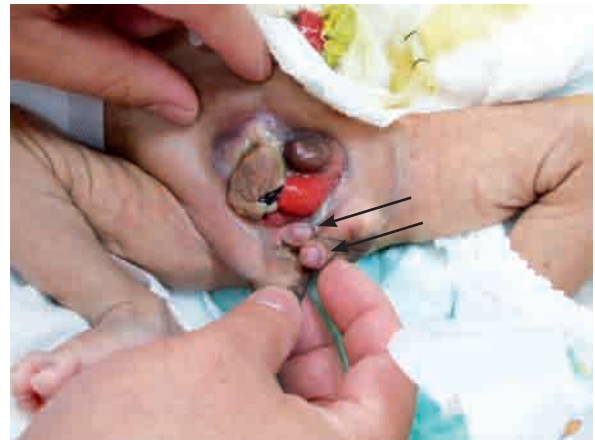

**Figura # 1.** Malformaciones múltiples donde se resalta la presencia de una duplicación peniana.



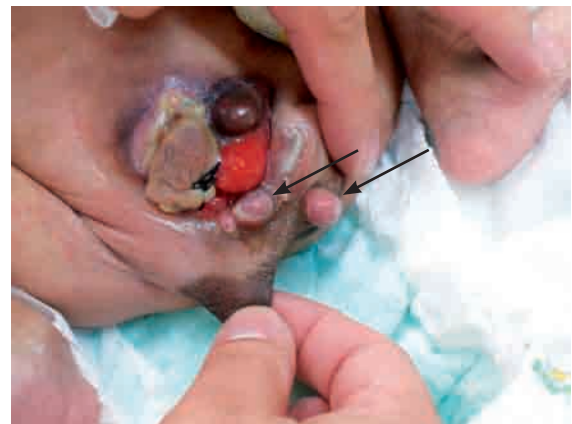

**Figura # 2.** Otra toma del mismo paciente resaltando la duplicación peniana.

\* Profesor Titular de Pediatría. Facultad de Medicina. U.M.S.A. Pediatra-Perinatólogo. Hospital del Niño "Dr. Ovidio Aliaga Uría". La Paz.

\*\* Jefe del Servicio de Neonatología. Hospital del Niño "Dr. Ovidio Aliaga Uría". La Paz.

\*\*\* Médico de planta del Servicio de Neonatología. Hospital del Niño "Dr. Ovidio Aliaga Uría". La Paz.  
Correo electrónico: doctormazzi@gmail.com