

Rabdomioma intracardiaco fetal

Fetal intracardiac rhabdomyoma

Patricia Alegre Andrade¹, Marcelo Toko Chávez²



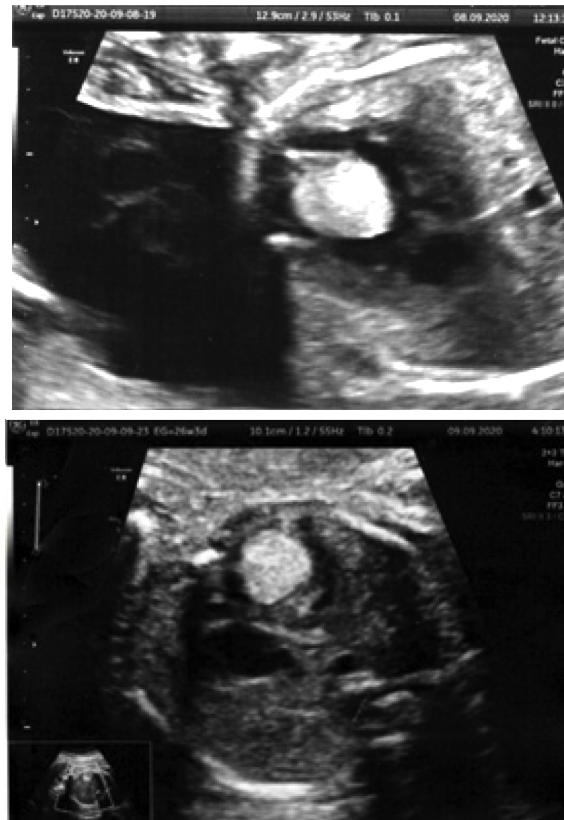

Descripción

Los rabdomiomas son tumores cardiacos fetales raros que pueden estar presentes hasta un 86 %. Se encuentran mayormente en el tabique interventricular, pared libre de aurícula o ventrículo y poco frecuente en las válvulas auriculoventriculares. Depende del tamaño del tumor para tener repercusión hemodinámica fetal.

Al examen ecográfico se observa lesión hiperecogénica en el tabique interventricular con protrusión a la cavidad ventricular derecha, acompañado de desviación leve del tabique interventricular y asociado al momento del examen con arritmia de tipo ventricular.

¹Médico Anestesiólogo-Hospital Obrero N° 2 Caja Nacional de Salud.
<https://orcid.org/0000-0002-0810-618X>

²Médico Ginecólogo-Obstetra – Hospital Obrero N° 2 Caja Nacional de Salud.
<https://orcid.org/0000-0003-3728-9250>

*Correspondencia a: Patricia Alegre Andrade
Correo electrónico: wonderful122.paa@gmail.com

Recibido el 18 de julio de 2020. Aceptado el 29 de agosto de 2020.